

## 頸椎脊柱管狭窄症・後縦靱帯骨化症(OPLL)・黄色靱帯骨化症(OYL)について

一般的に後方からのアプローチを選択し、後頸筋群の温存にも注意した手術的加療を行っています。手術中には神経電気生理学的モニタリング(MEP, SSEP)を併用して機能的な神経回復を確認しています。

### 頸椎後方アプローチによる除圧・椎弓切除術



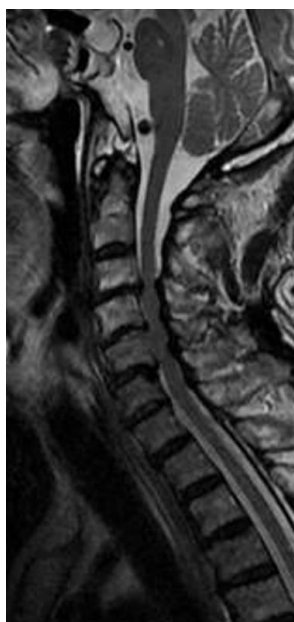

頸椎 MRI 術前



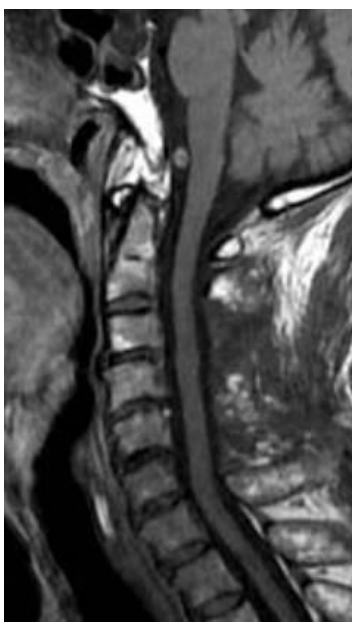

頸椎 MRI 術後



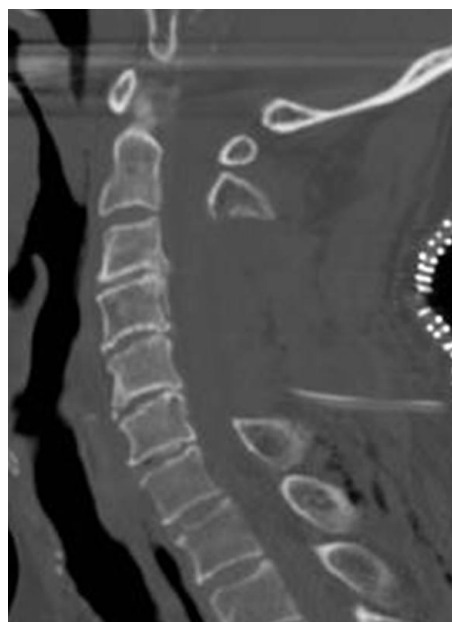

頸椎 3D-CT